

Lidská kostra se svaly

Obj. číslo 201.5032



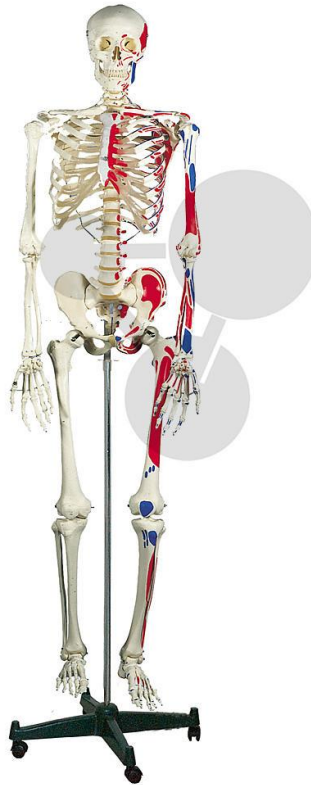

Pro 2. stupeň ZŠ

V kvalitě LabGear®

Jako standardní lidská kostra, avšak na levé straně jsou navíc barevně vyznačeny svalové úpony (modře) a začátky (červeně). Samostatně jsou různými barvami znázorněny M. iliocostalis a M. longissimus.

Kostra je opatřena více jak 300 čísly, které identifikují nejdůležitější kosti, části kosí, štěrbiny, jámy, svaly a vazy.

Rozměry:

výška 168 cm

Rozsah dodávky:

Kostra, stojan.

Kosti

I. Lebka

- 1- Diploe
- 2- Clivus
- 3- Fossa temporalis
- 4- Arcus zygomaticus
- 5- Fossa infratemporalis
- 6- Fossa pterygopalatina
- 7- Foramen jugulare
- 8- Foramen lacerum
- 9- Foramen palatinum majus
- 10- Fossa incisiva
- 11- Canalis incisivus
- 12- Septum nasi osseum
- 13- Apertura nasi osseum
- 14- Conchae nasales
- 15- Foramen ethmoidale anterius
- 16- Foramen ethmoidale posterius
- 17- Fossa sacci lacrimalis
- 18- Fissura orbitalis superior
- 19- Fissura orbitalis inferior
- 20- Os occipitalis
- 21- Foramen magnum
- 22- Sulcus sinus petrosi inferioris
- 23- Tuberculum pharyngeum
- 24- Squama occipitalis
- 25- Condylus occipitalis
- 26- canalis condylaris
- 27- Canalis hypoglossi
- 28- Incisura jugularis
- 29- Protuberantia occipitalis externa
- 30- Linea nuchae suprema
- 31- Linea nuchae superior
- 32- Linea nuchae inferior
- 33- Protuberantia occipitalis interna
- 34- Sulcus sinus sagittalis superior
- 35- Sulcus sinus transversi
- 36- Sulcus sinus sigmoidei
- 37- Os sphenoidale
- 38- sella turcica
- 39- Tuberculum sellae turcicae
- 40- Fossa hypophysialis
- 41- Dorsum sellae
- 42- Processus clinoideus posterior
- 43- Sulcus caroticus
- 44- Ala minor ossis sphenoidalis
- 47- Crista infratemporalis